## Dissection de l'encéphale de souris



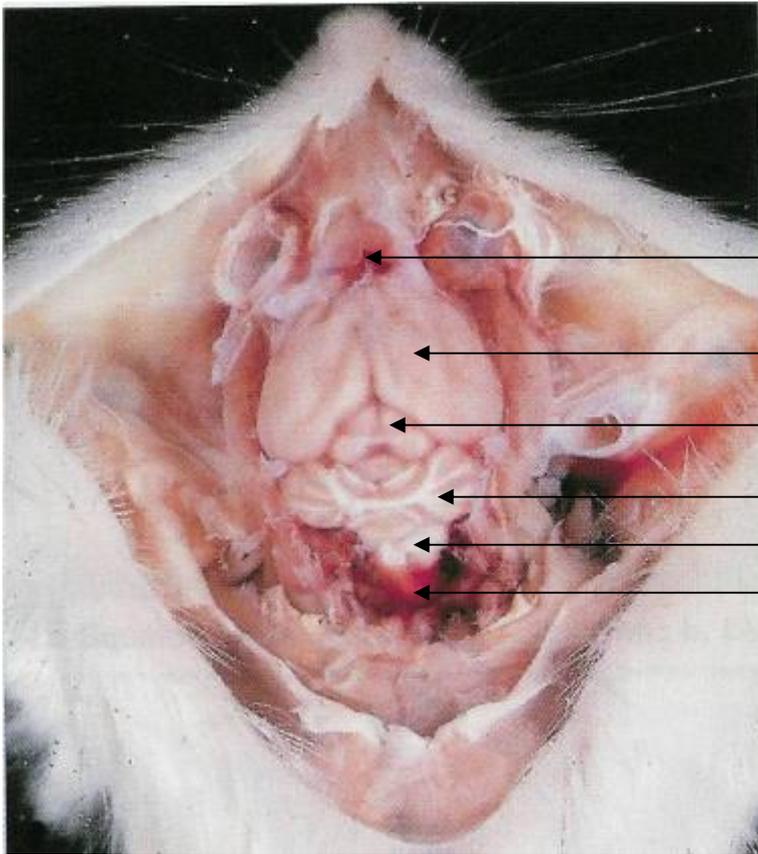

Lobe olfactif

Hémisphère cérébral

Tubercules quadrijumeaux

Cervelet

Bulbe rachidien

Moelle épinière

## Dissection de l'encéphale de grenouille



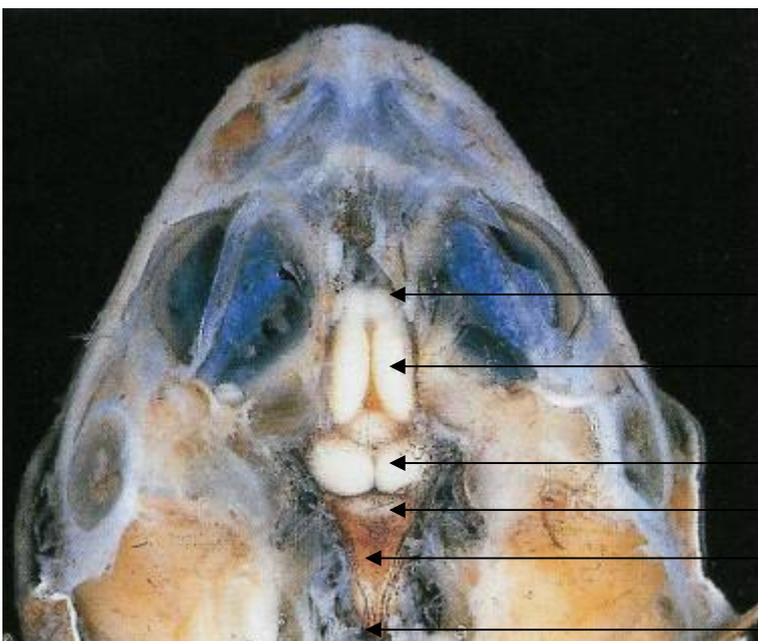

Lobe olfactif

Hémisphère cérébral

Lobe optique

Cervelet

Bulbe rachidien

Moelle épinière